疥癬早期発見のためのチャート

<症状>



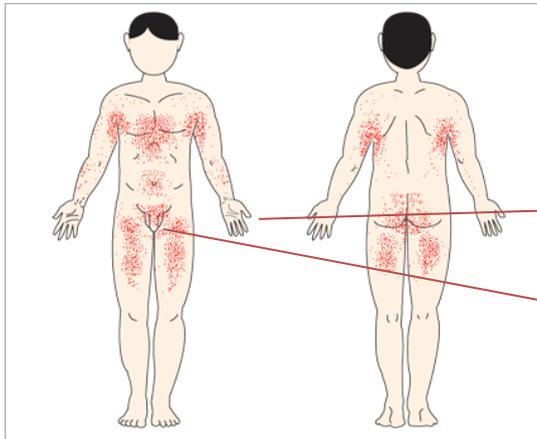

丘疹好発部位

介護者に特徴的な発生部位: 前腕・手首



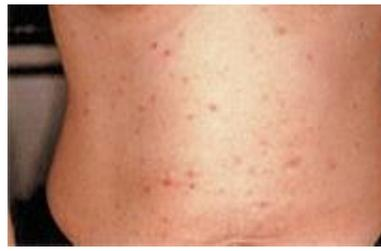

丘疹



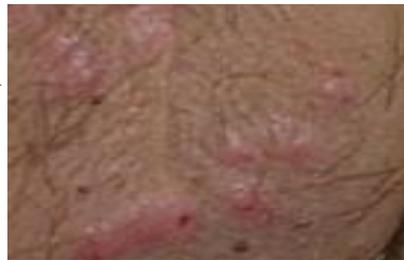

陰のう結節

疥癬トンネルから虫や卵が見つかりやすい



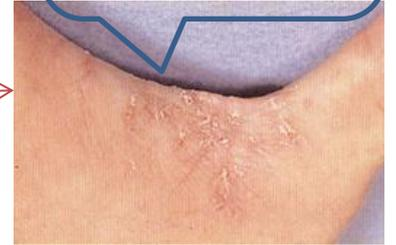

指間: 疥癬トンネル

皮膚が肥厚し落屑が多い(ダニの数が多い角化型疥癬)

感染力が強い！！



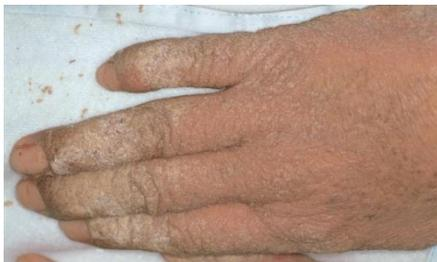

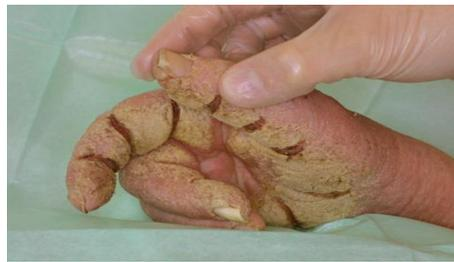

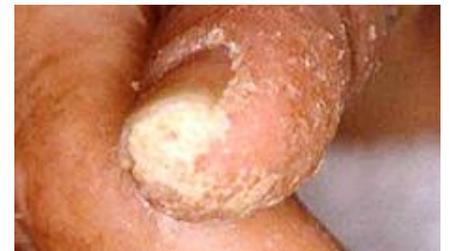

<ハイリスク者>

高齢者、高齢者施設利用者、免疫力の低下した人、慢性湿疹、ステロイド使用者



- **強い痒み** (夜痒みで目が覚める・掻いている姿をよく見る)
- 上記写真の**湿疹**
- **皮膚肥厚**があり**落屑**が多い
- **ステロイド軟膏**を1週間使用しても改善なし
- 同部署から同じような湿疹で痒がる者が**複数続発**



* 市販の軟膏に、ステロイドが含まれているものがあるので注意

皮膚科受診: 顕微鏡検査

診察時必要な情報: かゆみの部位、程度、直近1~2カ月で集団生活が有るか